

## La delgada línea entre el alivio y la complicación: bloqueo subdural en analgesia obstétrica

Josep Duart Benavent, Jordi Llopis Lorente, Marysol Echeverri Vélez, Margarita Revelo Chilamack, Pilar Argente Navarro

Hospital Universitari i Politècnic La Fe, València.

### INTRODUCCIÓN

- **Bloqueo subdural:** complicación neuroaxial poco frecuente, pero clínicamente relevante
- La **rápida identificación y manejo** son esenciales
- **Objetivo:** Describir un caso clínico de bloqueo subdural en una mujer embarazada y destacar su manejo

### CASO CLÍNICO

- Mujer de **39 + 5 semanas** en trabajo de parto
- **Procedimiento inicial:** analgesia epidural
- **Complicación:** síndrome de Horner unilateral, hipoestesia, paresia y dificultades en el habla
- **Intervención:** suspensión de la infusión epidural y nueva colocación en espacio vertebral distinto

### DISCUSIÓN

- Resolución completa de los síntomas sin afectación fetal
- **Diagnóstico:** criterios clínicos y opcional uso de contraste
- **Recomendación:** retirar catéter



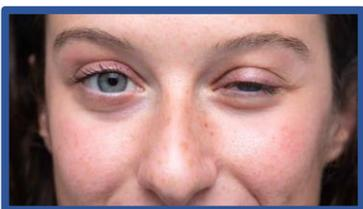

### CONCLUSIONES

Aunque infrecuente, el bloqueo subdural requiere **actuación inmediata**

La **vigilancia** y un **equipo capacitado** son claves para minimizar riesgos